心臓超音波検査 ※ 静止画のみ掲載

設問1.



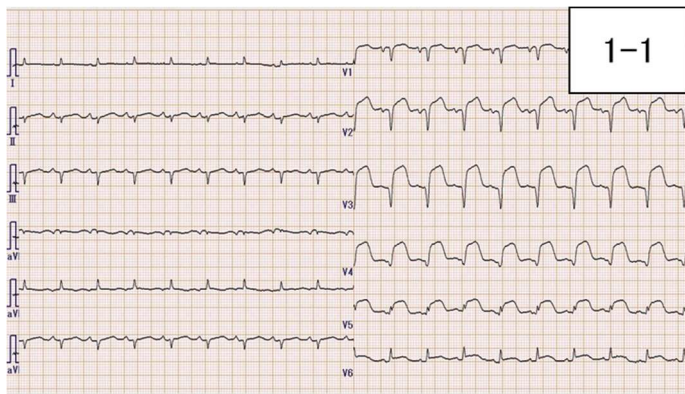

来院時の12誘導心電図



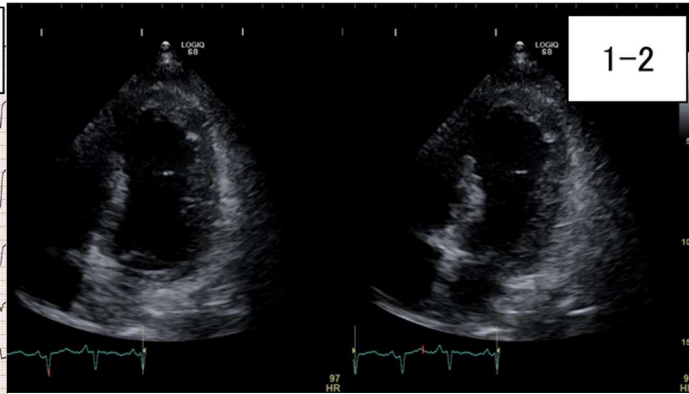

心尖四腔像（拡張期） 心尖四腔像（収縮期）



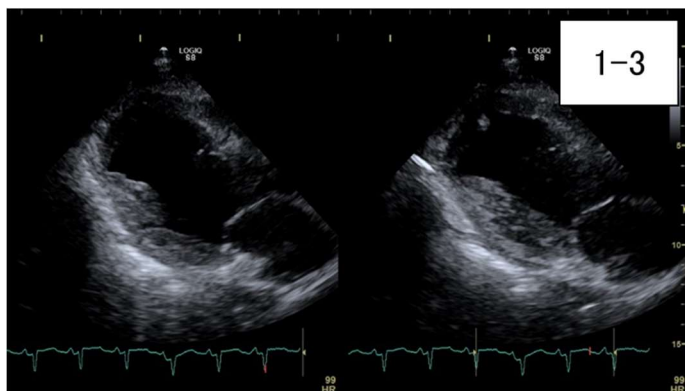

左室長軸像（拡張期） 左室長軸像（収縮期）

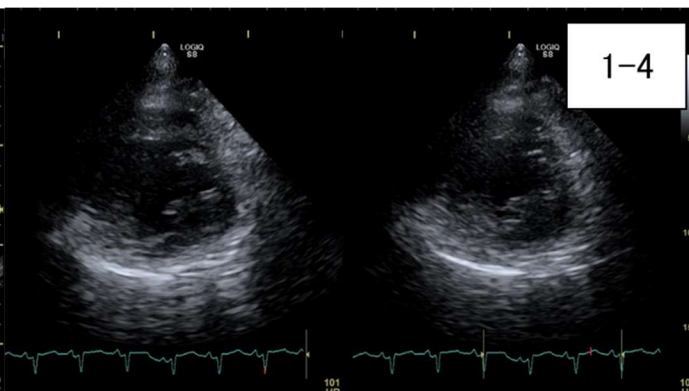

左室短軸像（拡張期） 左室短軸像（収縮期）

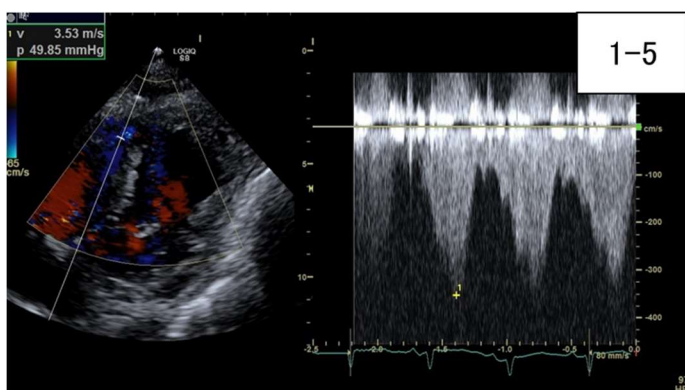

心尖四腔像連続波ドプラ波形

設問2.



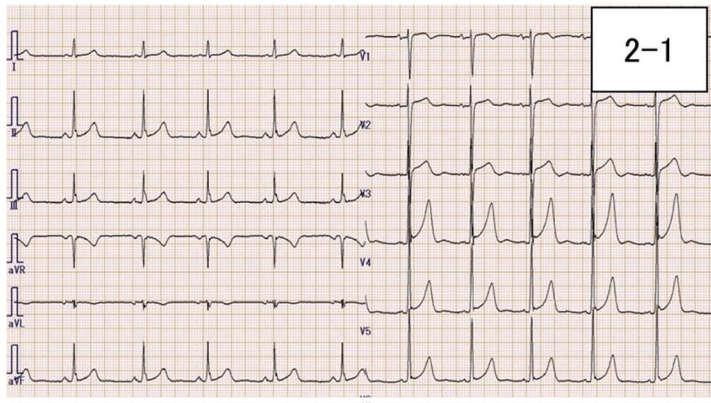

来院時の12誘導心電図



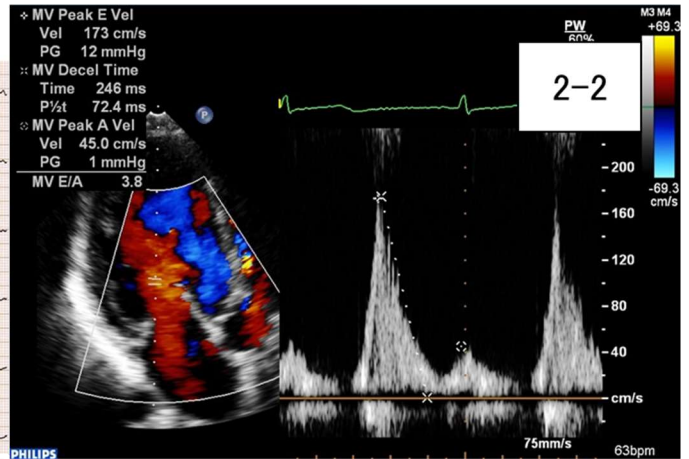

経僧帽弁血流パルスドプラ波形



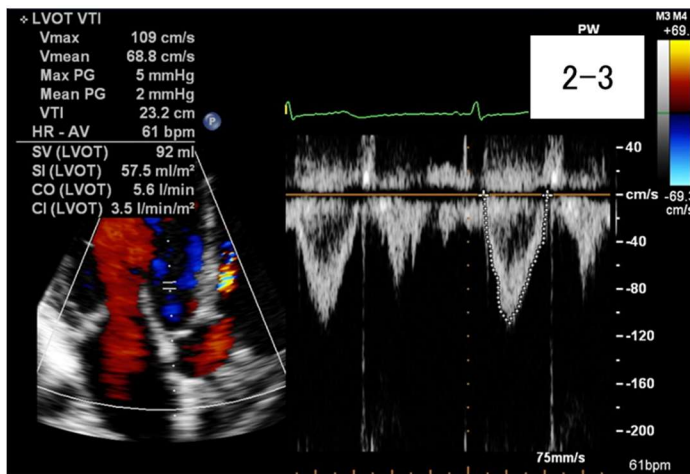

左室流出路血流パルスドプラ波形



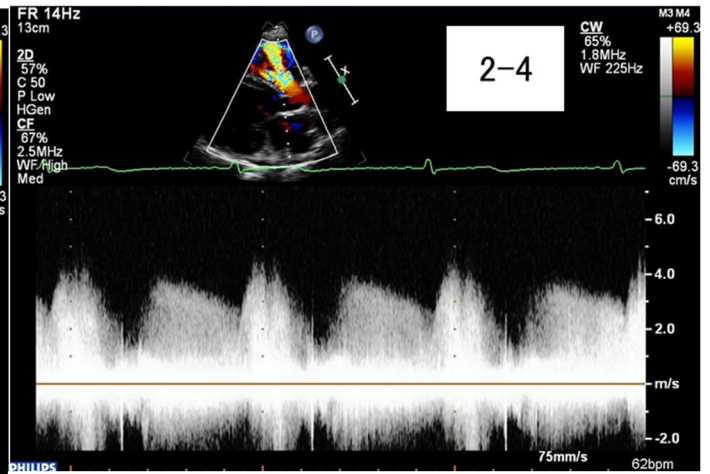

シャント血流連続波ドプラ波形

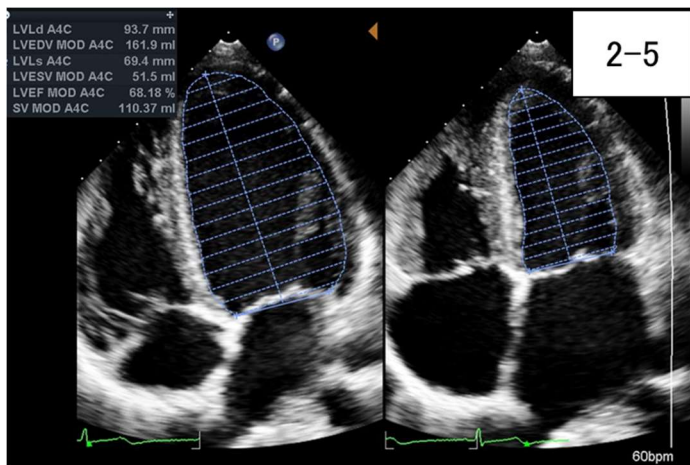

心尖四腔像(拡張期) 心尖四腔像(収縮期)



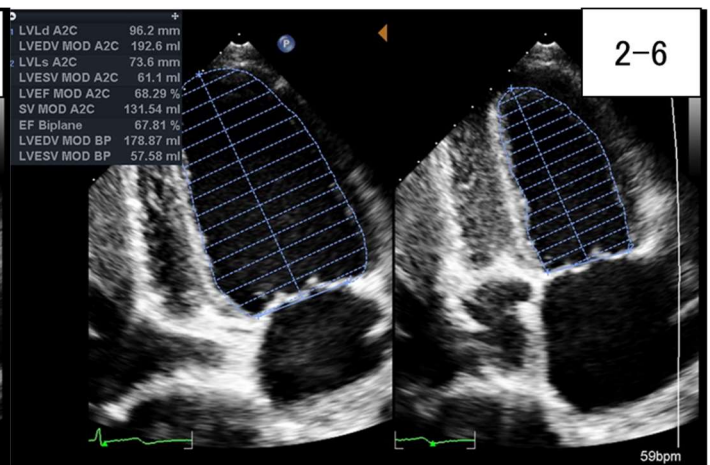

心尖二腔像(拡張期) 心尖二腔像(収縮期)

設問2.

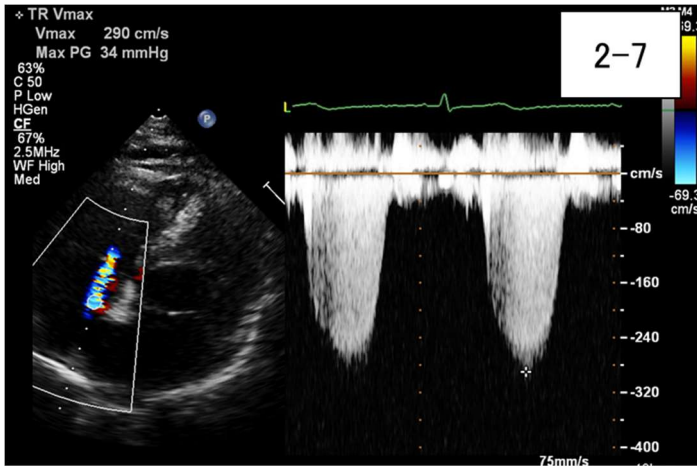

三尖弁逆流連続波ドプラ波形

設問3.



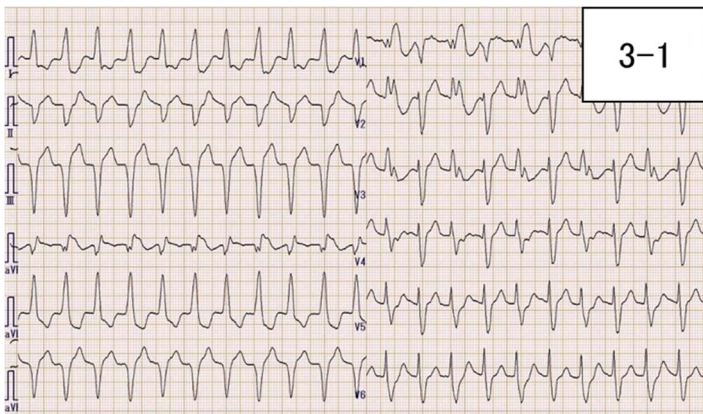

来院時の12誘導心電図



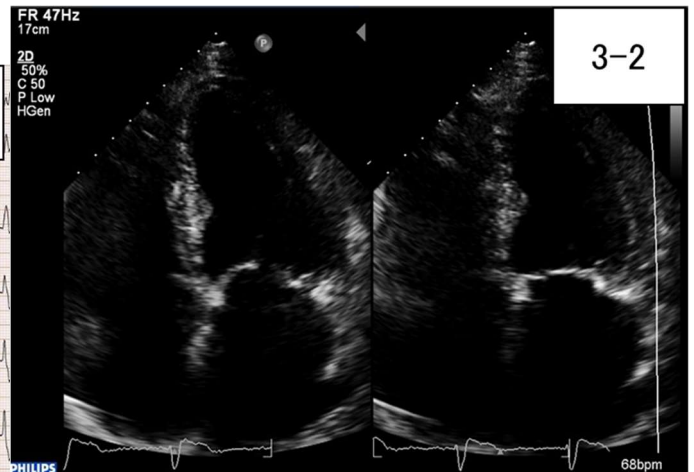

心尖四腔像(拡張期) 心尖四腔像(収縮期)

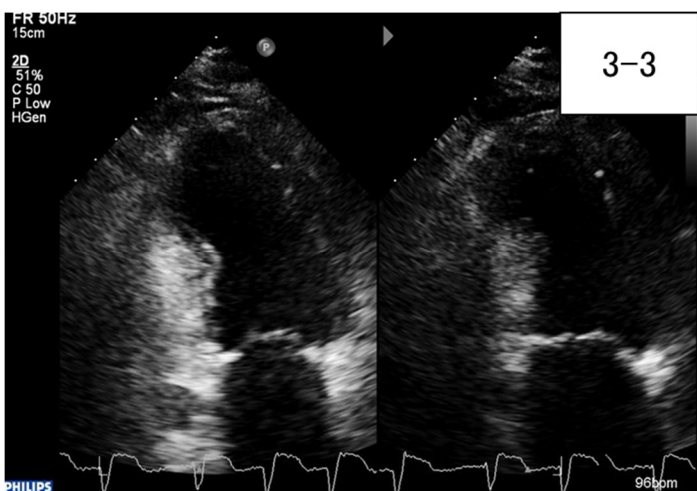

心尖二腔像(拡張期) 心尖二腔像(収縮期)

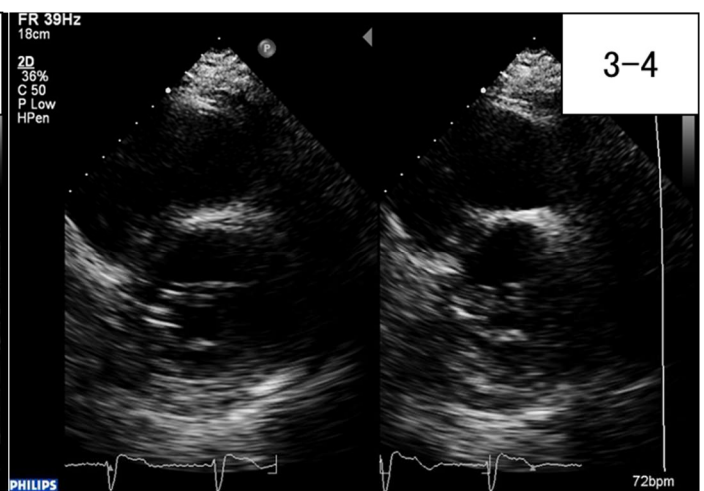

左室短軸像(拡張期) 左室短軸像(収縮期)

設問3.



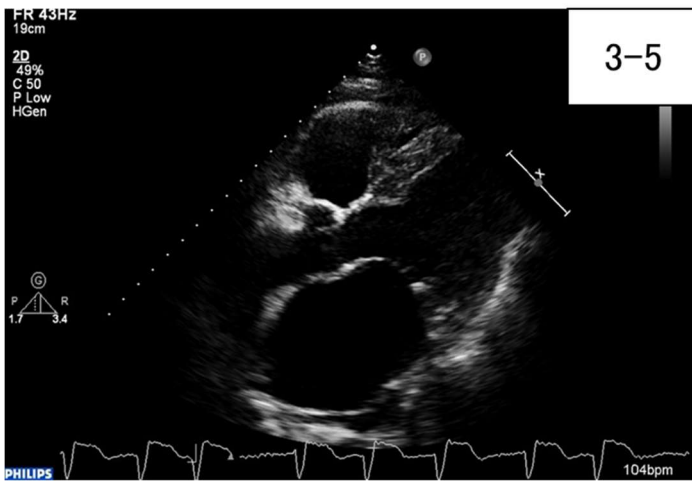

心尖五腔像の斜位



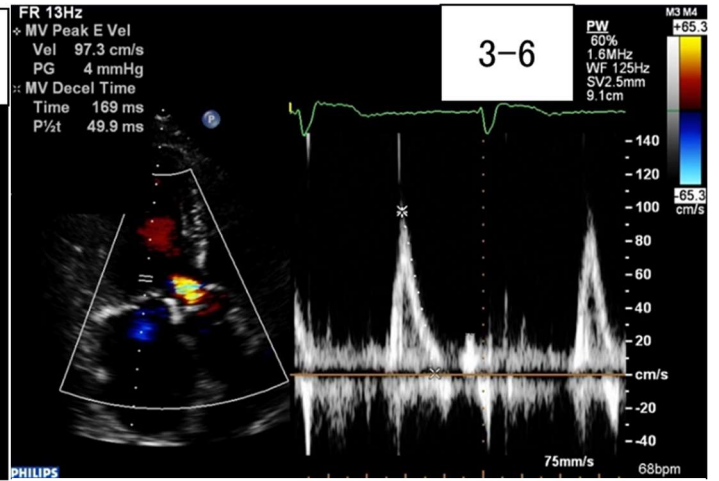

経僧帽弁血流パルスドプラ波形

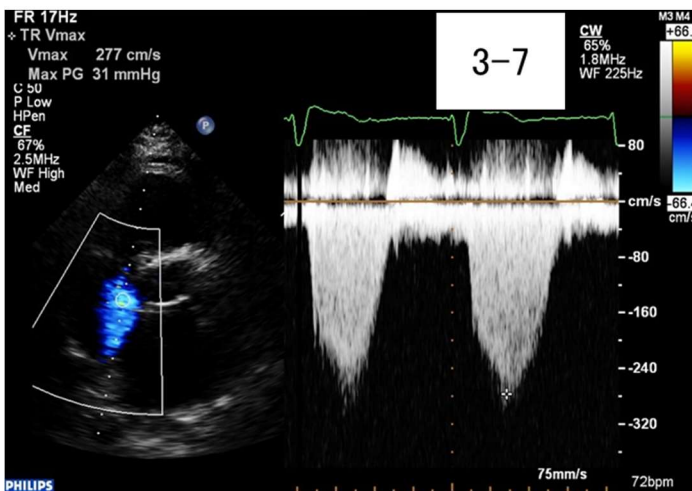

三尖弁逆流連続波ドプラ波形

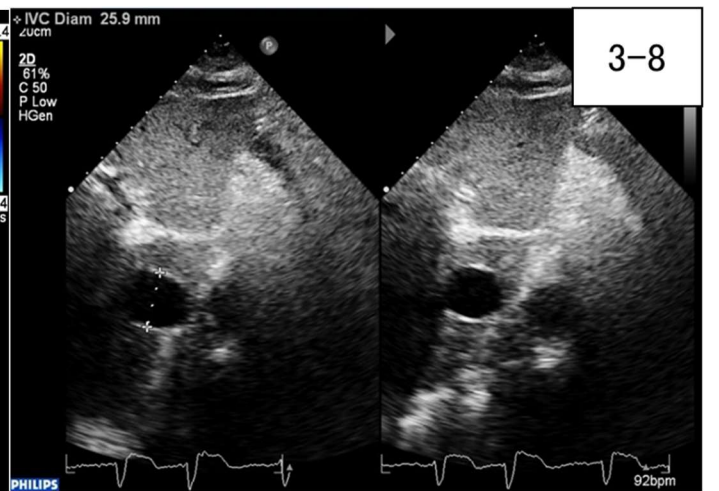

心窩部アプローチ短軸径

設問4.



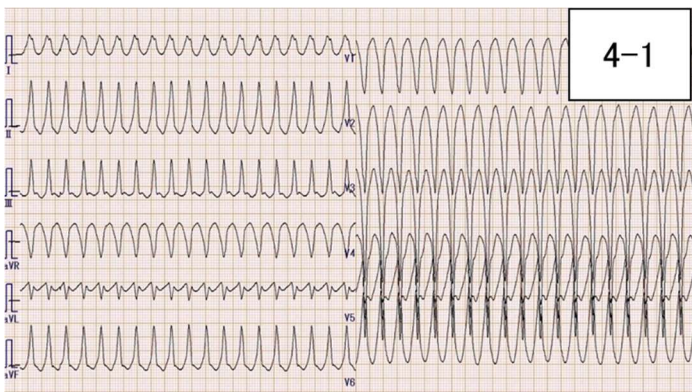

来院時の心電図



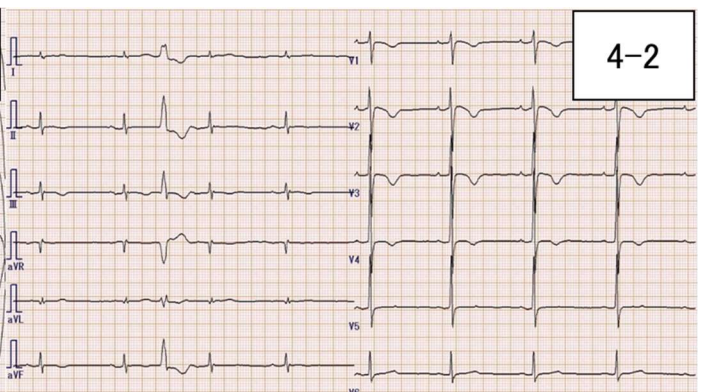

洞調律時の心電図



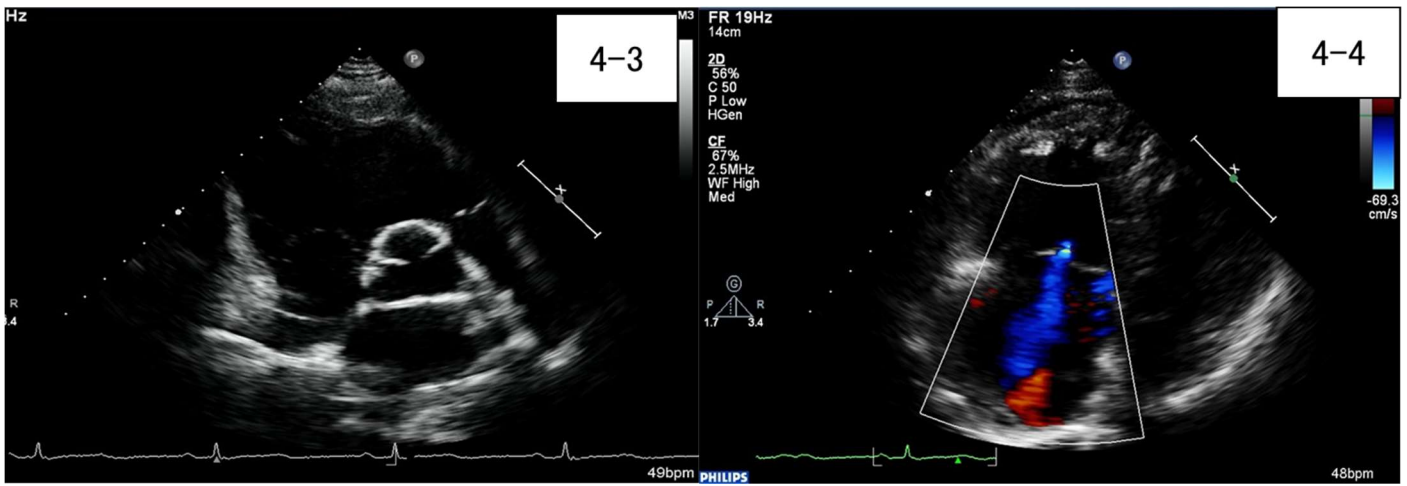

大動脈弁レベル短軸像

三尖弁逆流カラードプラ像

血管超音波検査

設問1.

